

Aneurismas paraoftálmicos- segmento displásico de carótida.

Octubre-2019.

Mujer-60 años.

Aneurismas paraoftálmicos.

Incidental

complicaciones (-)

Evolve 4mm x 30 mm



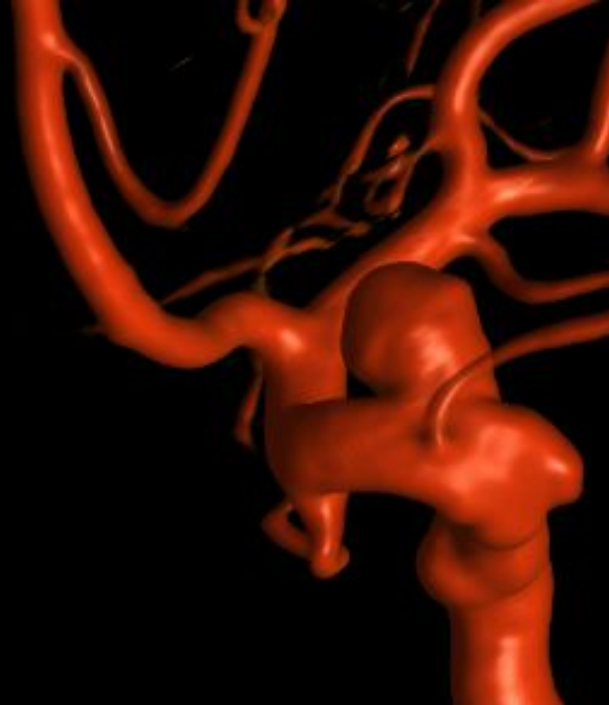

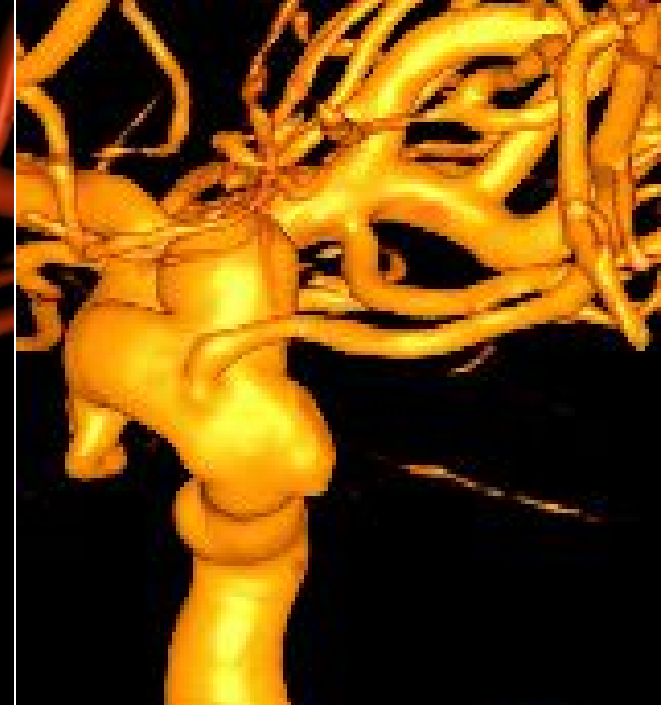

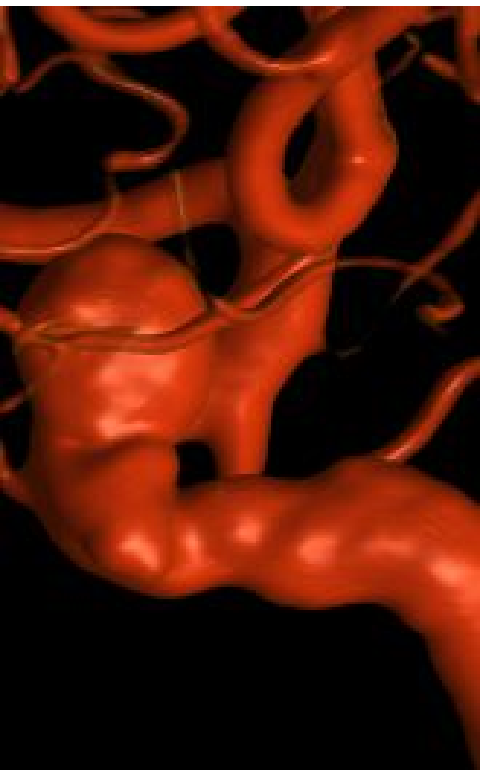

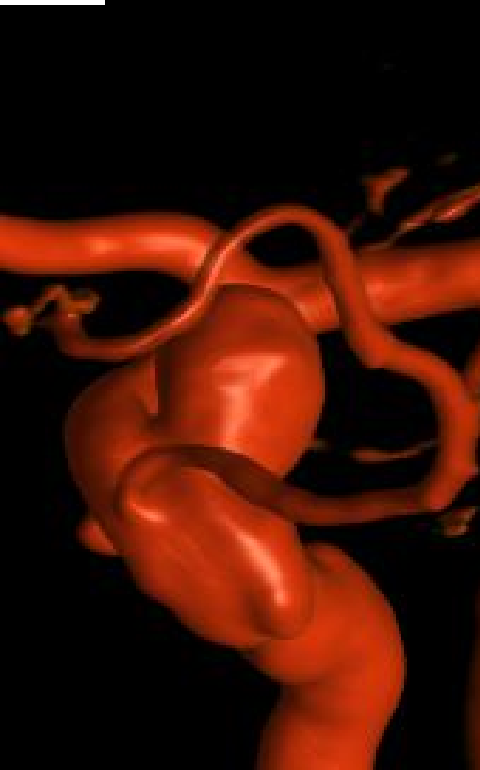

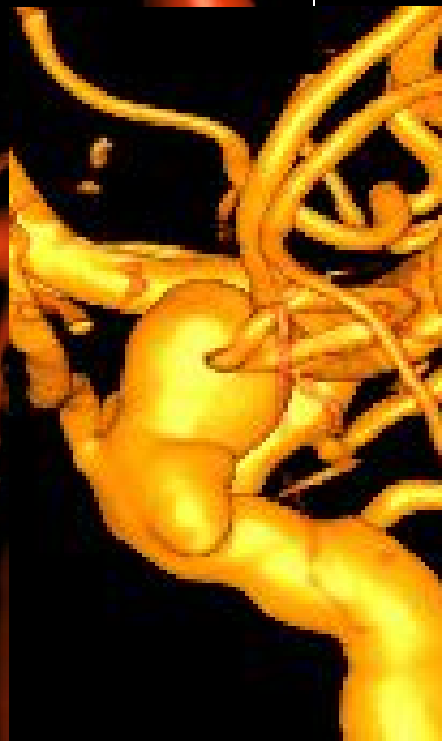

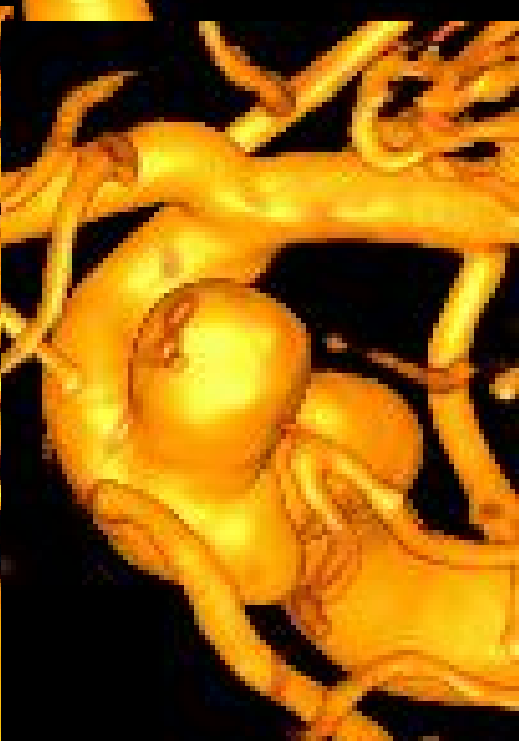

Aneurismas paraoftálmicos- segmento displásico-ACI

Octubre-2019.
Mujer-60 años.
Aneurismas paraoftálmicos.
Incidental
complicaciones (-)
Evolve 4mm x 30 mm

